

Клінічний випадок №2

Пацієнт - 82 роки, жінка.

Історія захворювання:

Судинна патологія

Примітки:

Глибокий венозний тромбоз

Локалізація рани: передньолатеральна поверхня гомілки

Глибина	0.5cm
Інфекція	Так
Рівень болю	9 з 10
Краї рани	Сухі
Біль в рані	Постійний
Характер рани	Венозна виразка
Запах ексудату	Не приємний запах
Навколишня шкіра	Суха шкіра
Кількість ексудату	Помірноексудуюча
Характер ексудату	Лімфатичний
Раневе ложе	Некроз/фібрин

64 дні спостереження



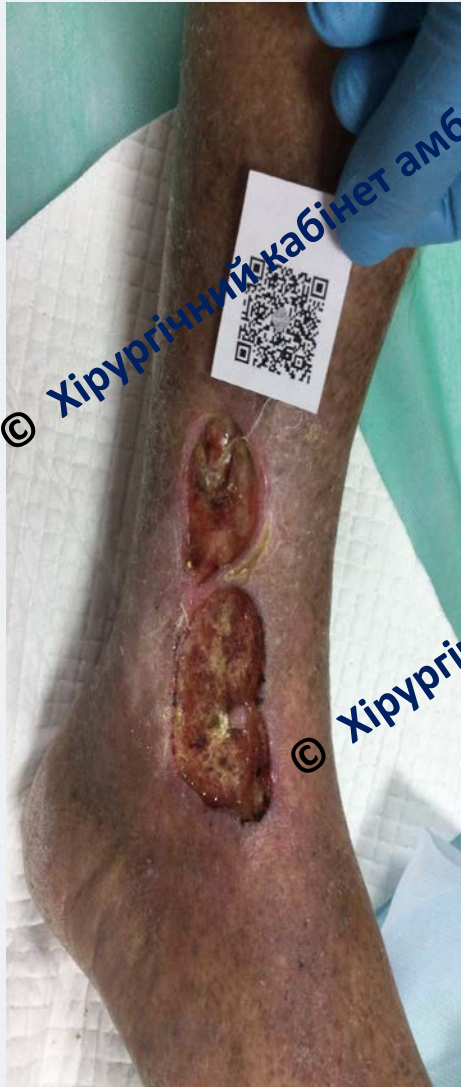

2018-11-27



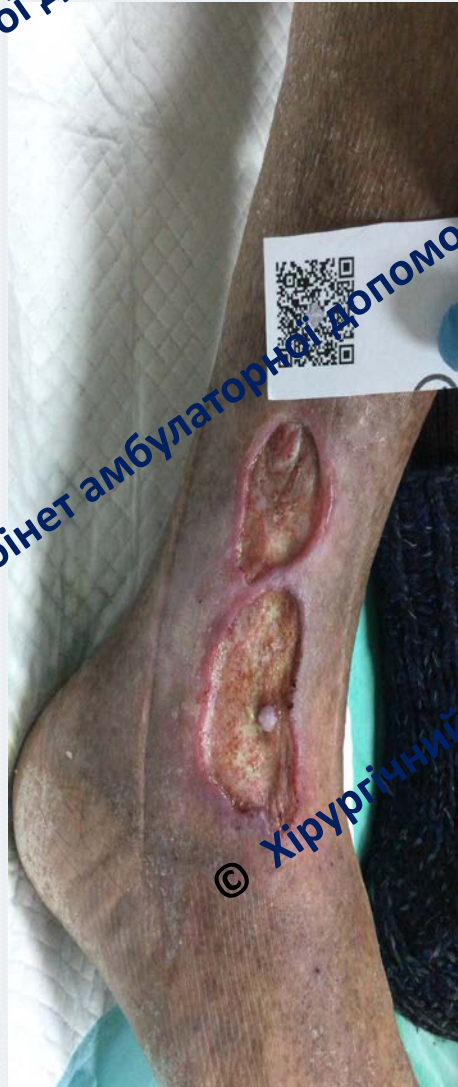

2018-11-28



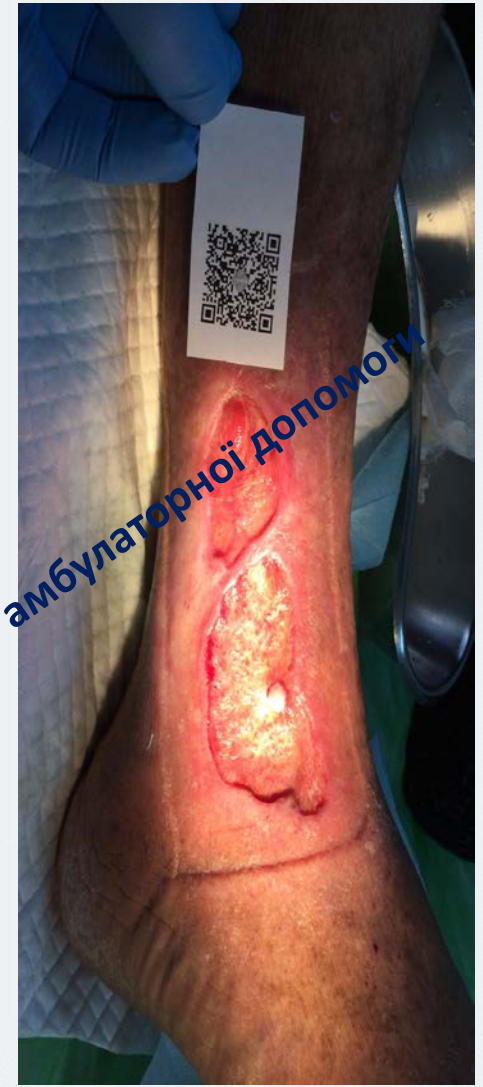

2018-11-30

64 дні спостереження



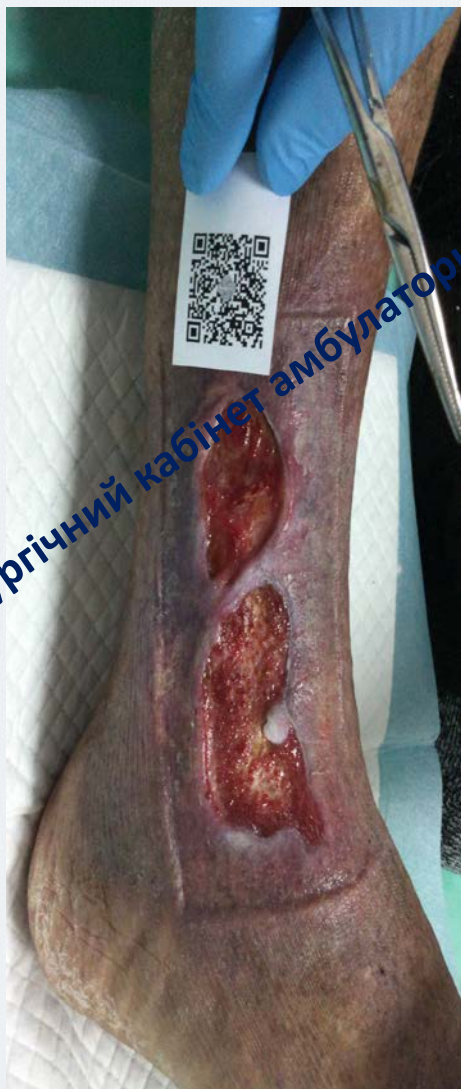

2018-12-06



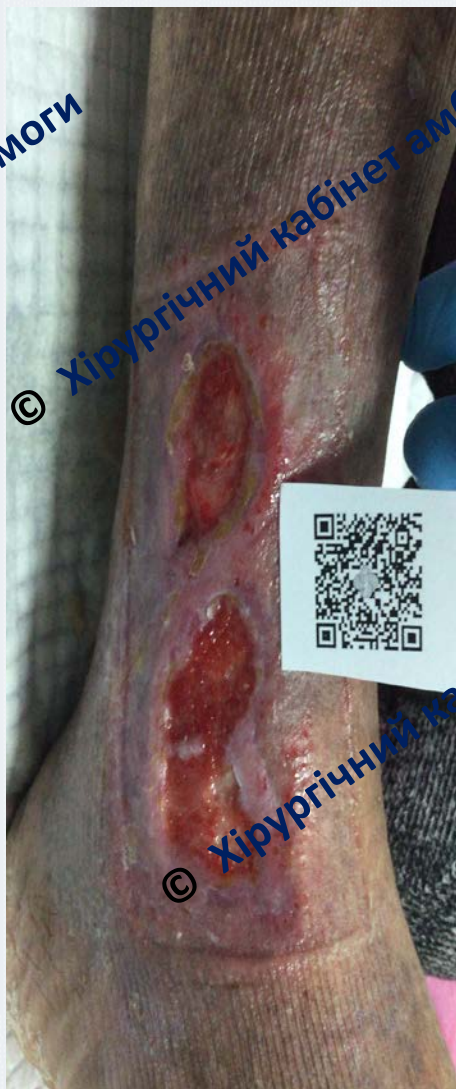

2018-12-18



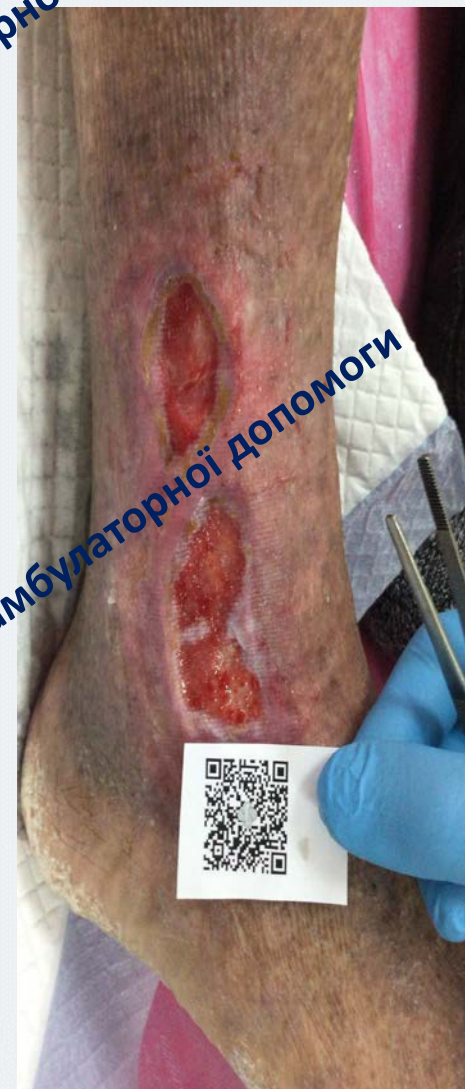

2018-12-20

64 дні спостереження



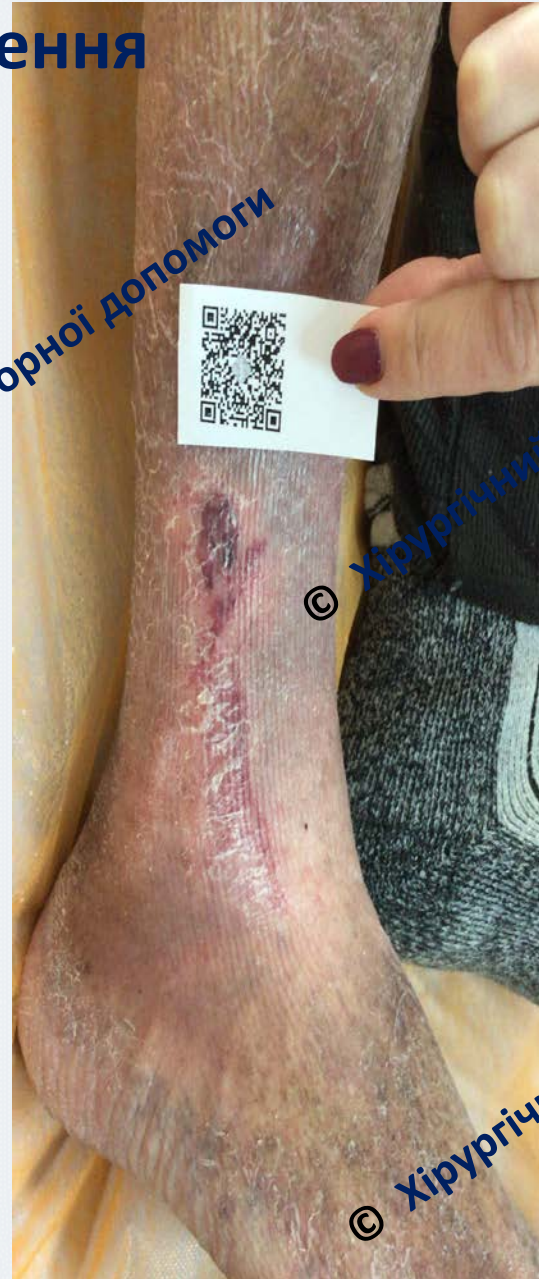

© Хірургічний кабінет амбулаторної допомоги

©

Хірургічний кабінет амбулаторної допомоги

Хірургічний кабінет амбулаторної допомоги



Tissue non-viable or deficient

Infection or Inflammation

Moisture imbalance

Edge of wound — non-advancing or undermining



1cm

A: 18.8cm²
L: 9.5cm

C: 23.6cm
W: 2.9cm



A: 0.1cm²
L: 0.4cm

C: 1.3cm
W: 0.4cm

Хірургічний кабінет амбулаторної допомоги

Хірургічний кабінет амбулаторної допомоги

